●演習問題：第14章 消化器系I

1. 図中の四角で囲まれた口唇の領域の名称を答えよ。



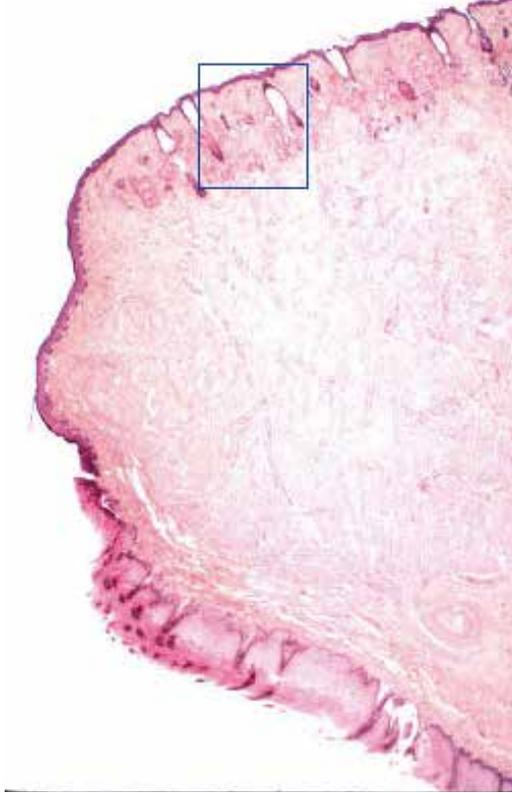

2. 図中の四角で囲まれた口唇の領域の名称を答えよ。



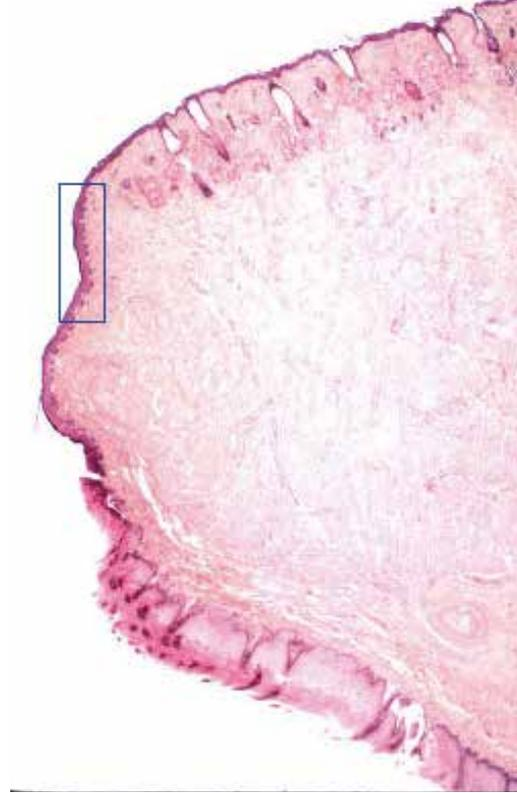

3. 図中の矢印が示す口唇の構造の名称を答えよ。

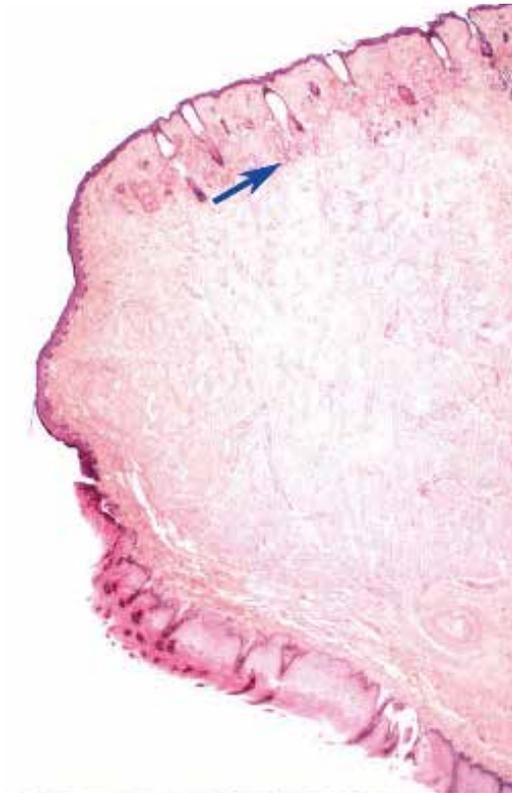

4. 図中の四角で囲まれた構造の名称を答えよ。



●演習問題：第14章 消化器系I

5. 図中の四角で囲まれた構造の名称を答えよ。



6. 図中の矢印が示す構造の名称を答えよ。



7. 図中の矢印が示す構造の名称を答えよ。

8. 図中の矢印が示す構造の名称を答えよ。

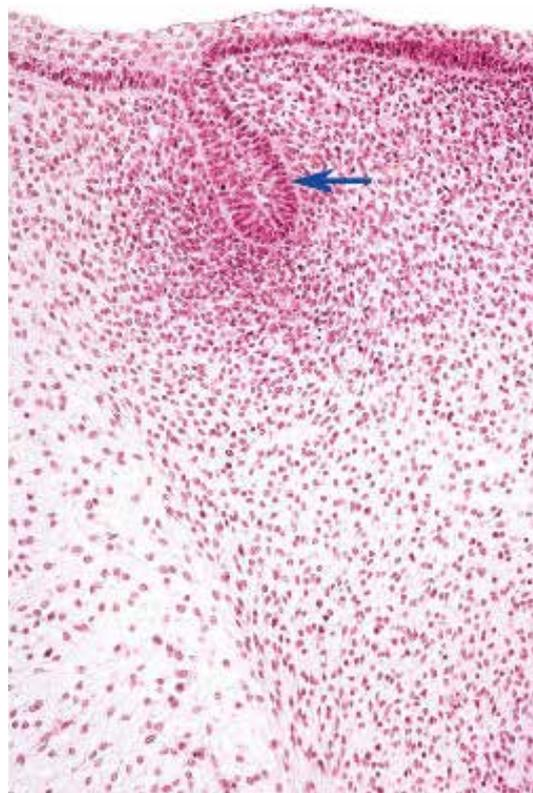

●演習問題：第14章 消化器系I

9. 図中の矢印が示す構造の名称を答えよ。



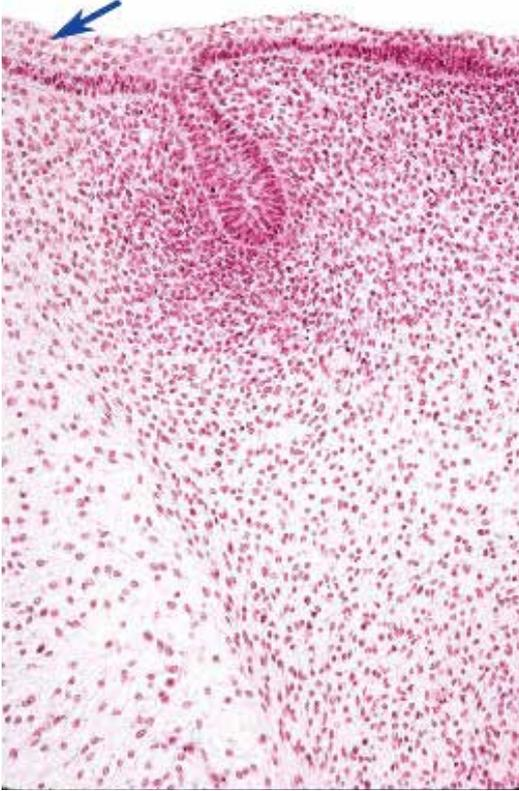

10. 図中の矢印が示す細胞の由来を答えよ。



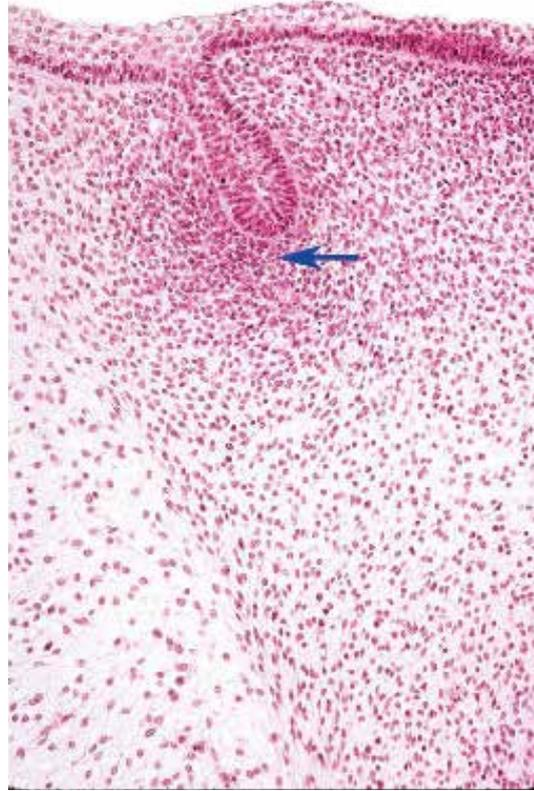

11. 図が示す歯の発生段階を答えよ。

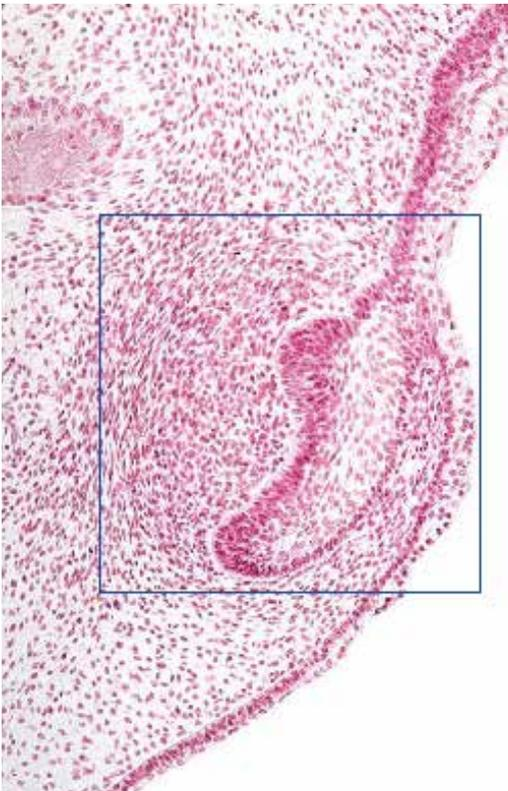

12. 図中の矢印が示す細胞層の名称を答えよ。



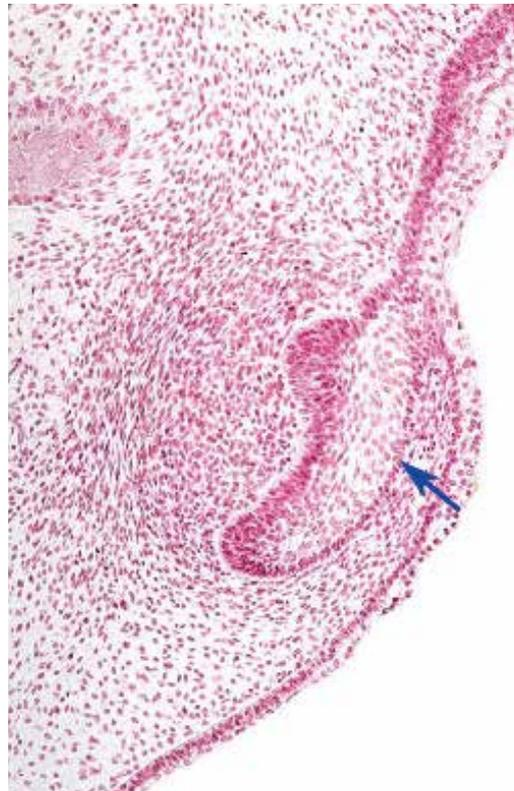

●演習問題：第14章 消化器系I

13. 図中の矢印が示す細胞層の名称を答えよ。



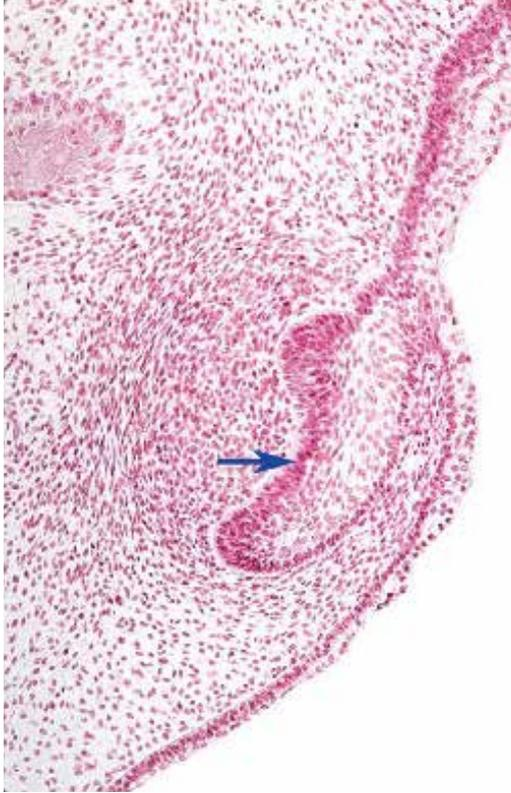

14. 図中の矢印が示す細胞層の名称を答えよ。



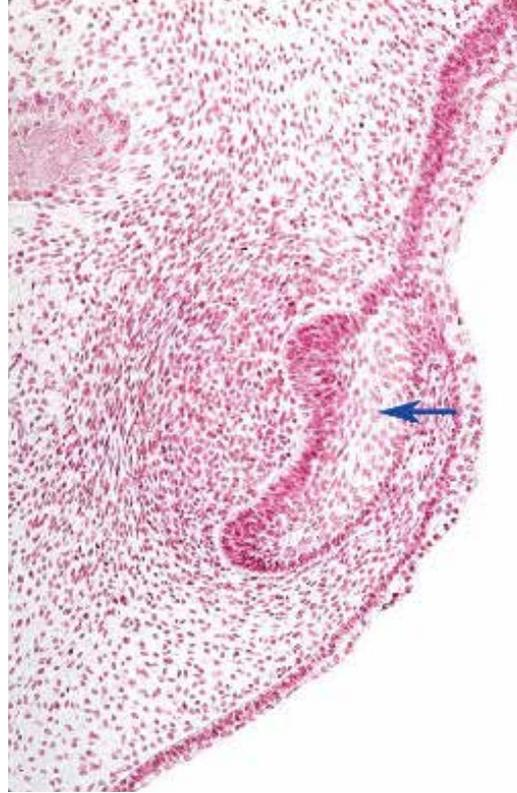

15. 図中の丸で囲まれた細胞の名称を答えよ。

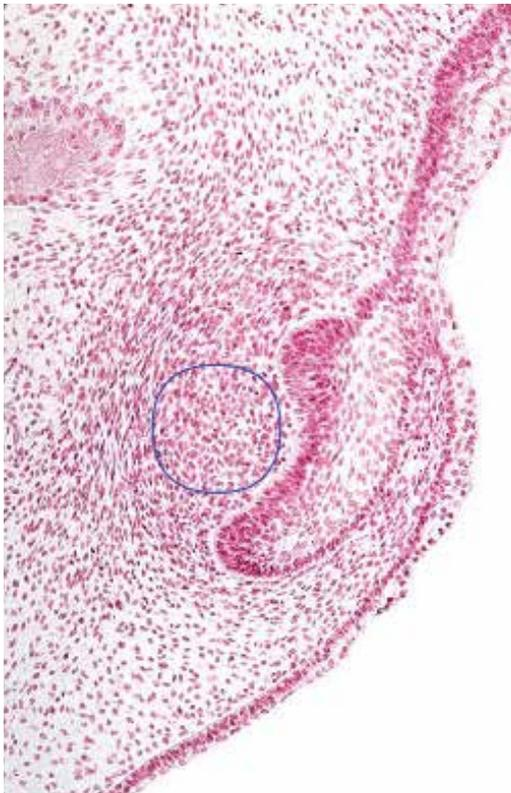

16. 図中の矢印が示す細胞層の名称を答えよ。

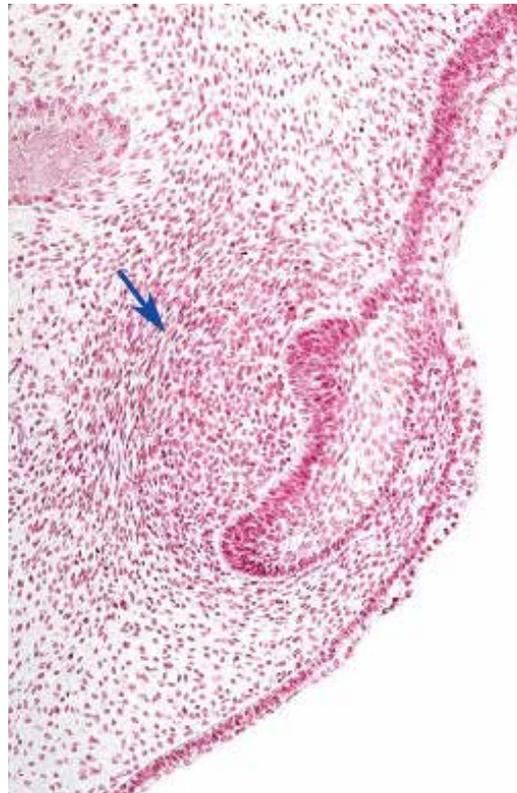

●演習問題：第14章 消化器系I

17. 図中の矢印が示す細胞層の名称を答えよ。



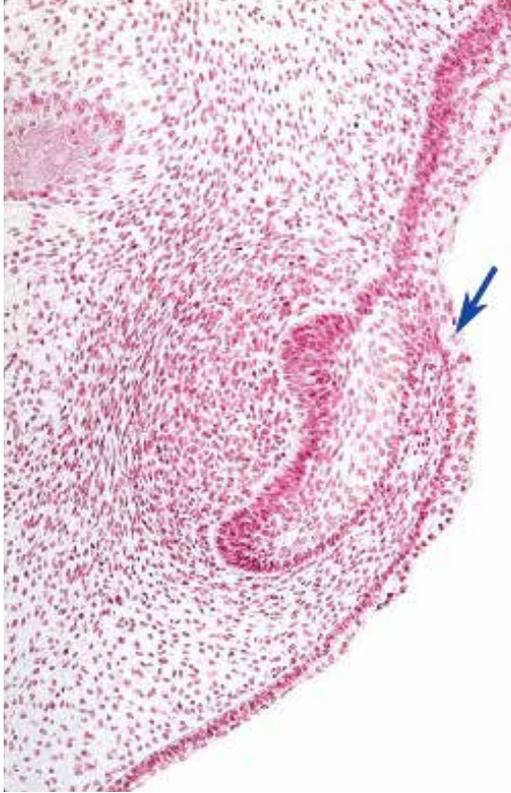

18. 図が示す歯の発生段階を答えよ。



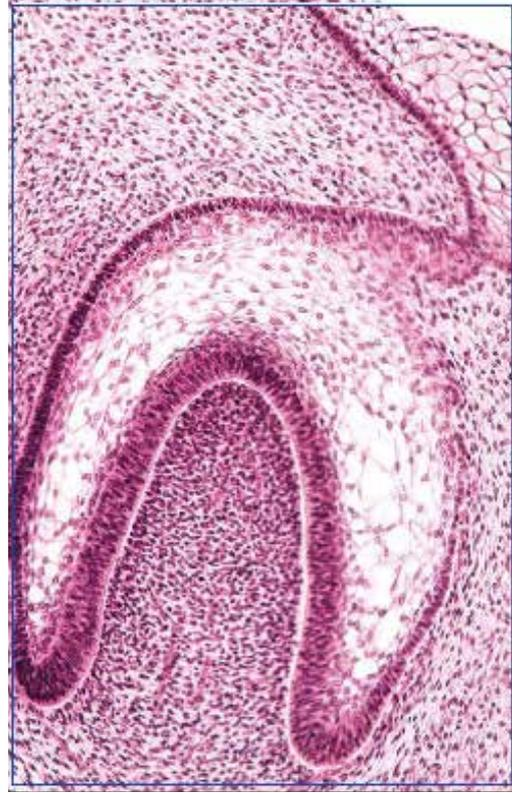

19. 図中の矢印が示す領域の名称を答えよ。



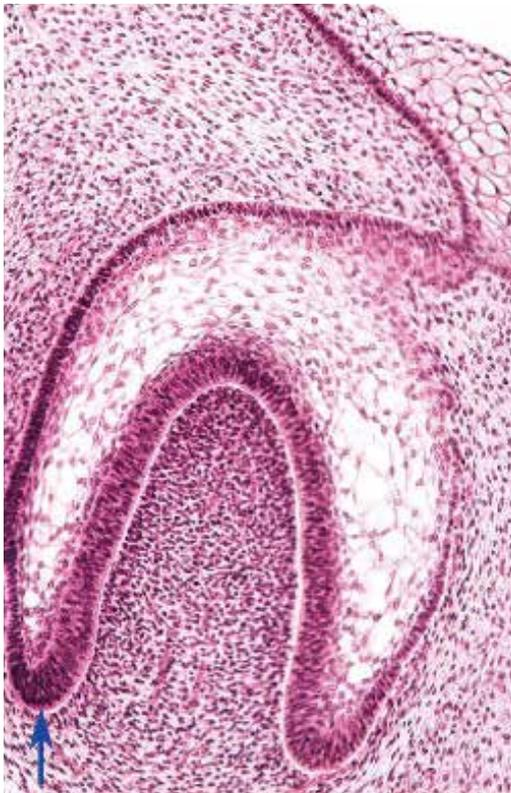

20. 図中の矢印が示す細胞層の名称を答えよ。

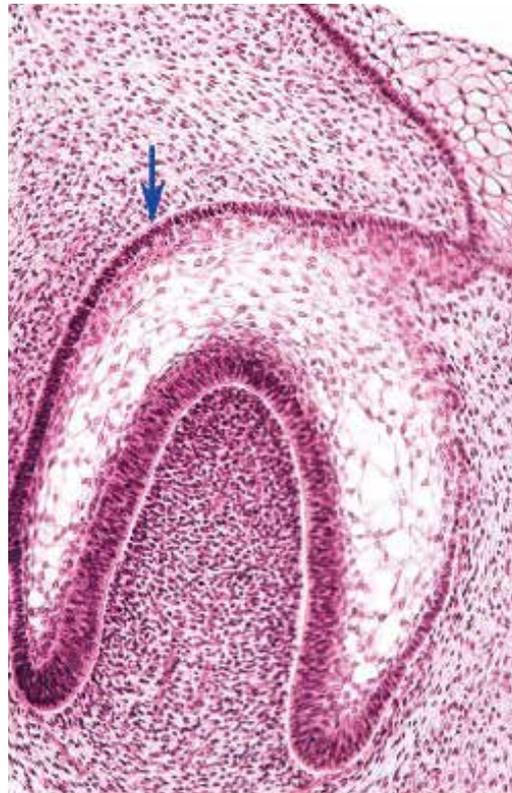

●演習問題：第14章 消化器系I

21. 図中の矢印が示す細胞層の名称を答えよ。



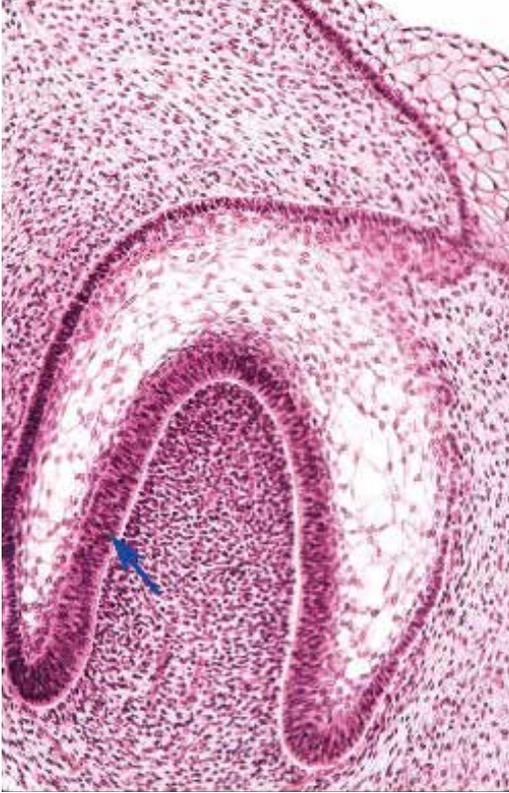

22. 図中の矢印が示す細胞層の名称を答えよ。



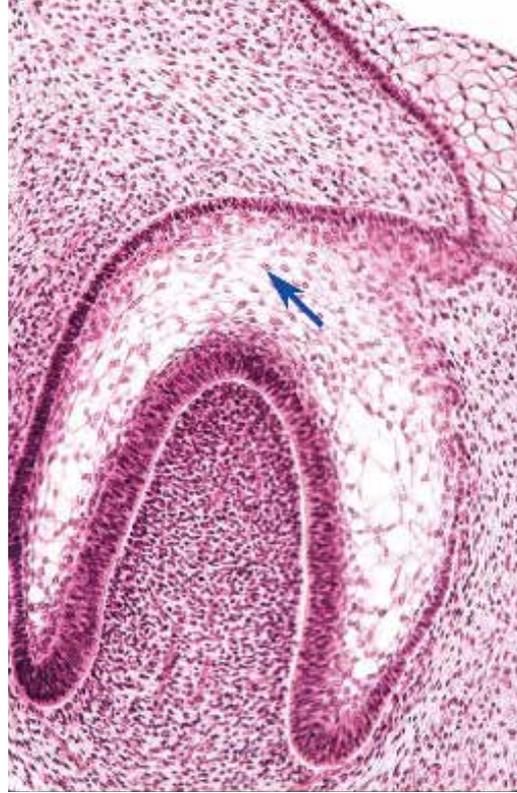

23. 図中の矢印が示す細胞層の名称を答えよ。



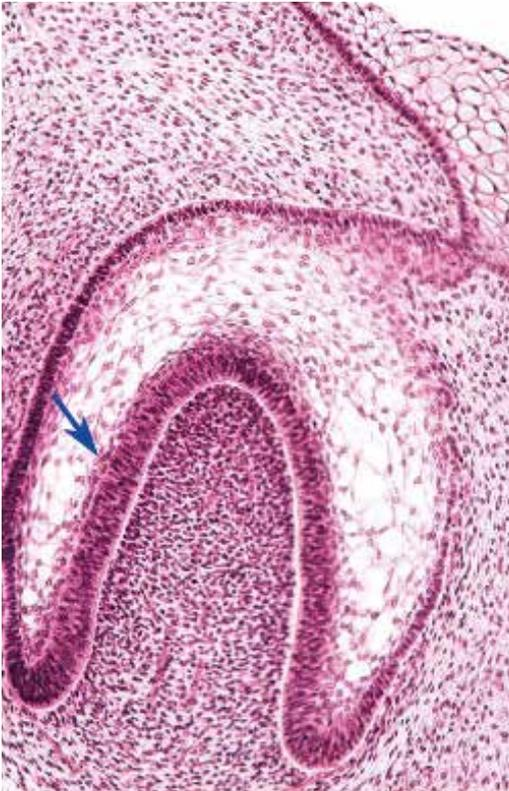

24. 図中の矢印が示す透明な領域の名称を答えよ。



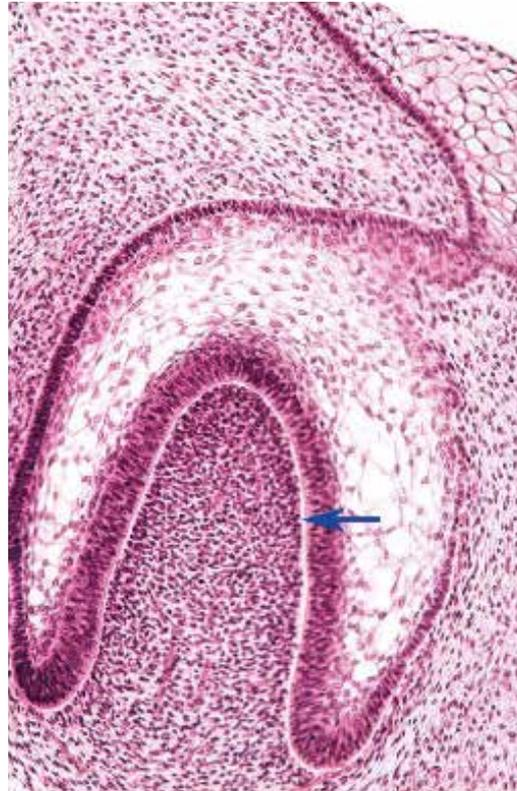

●演習問題：第14章 消化器系I

25. 図中の四角で囲まれた領域の名称を答えよ。



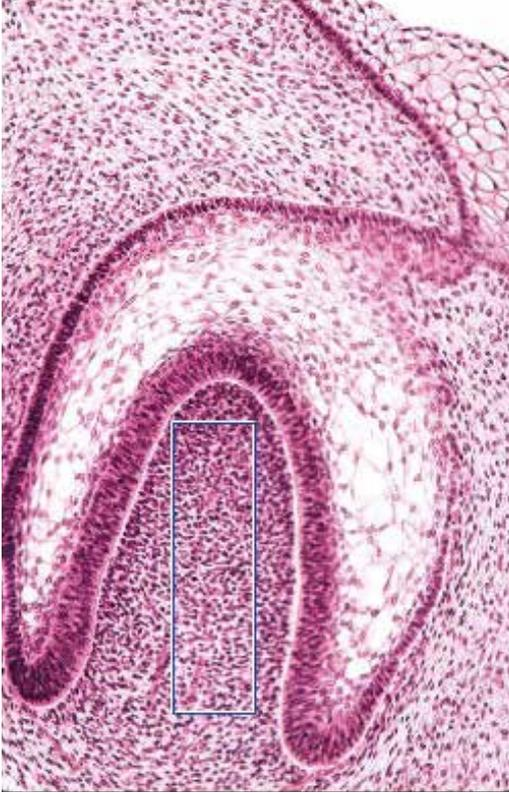

26. 図中の矢印が示す領域の名称を答えよ。



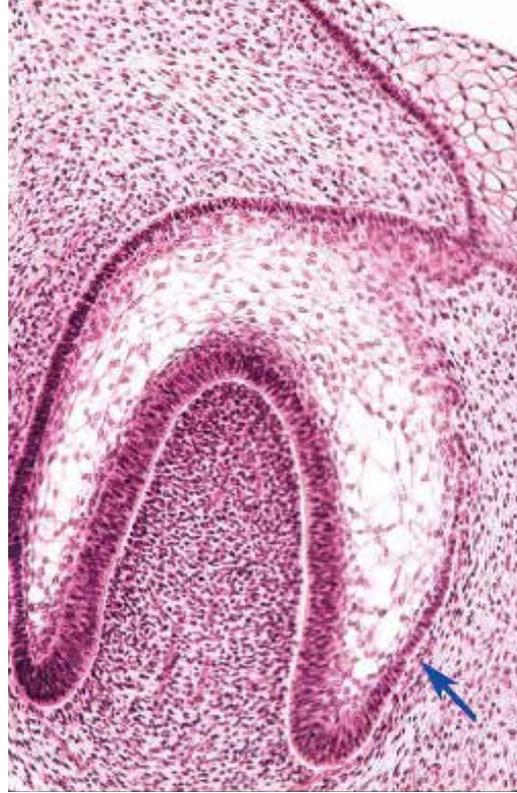

27. 図中の矢印が示す構造の名称を答えよ。

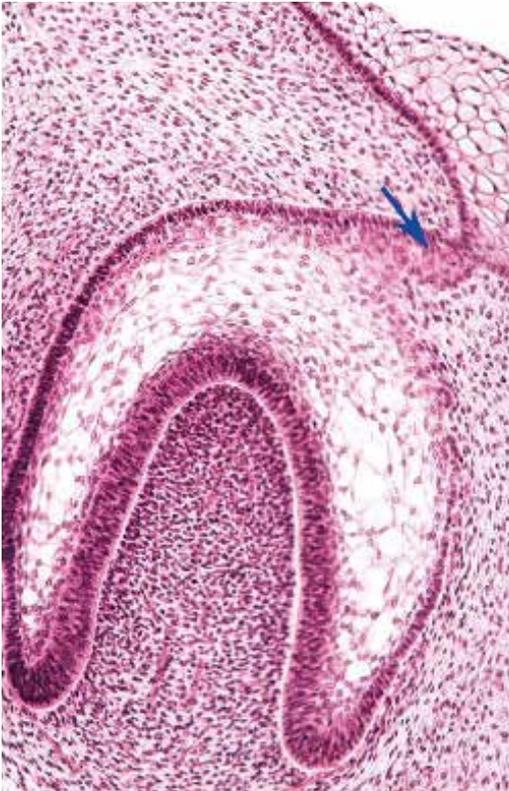

28. 図中の矢印が示す細胞の名称を答えよ。

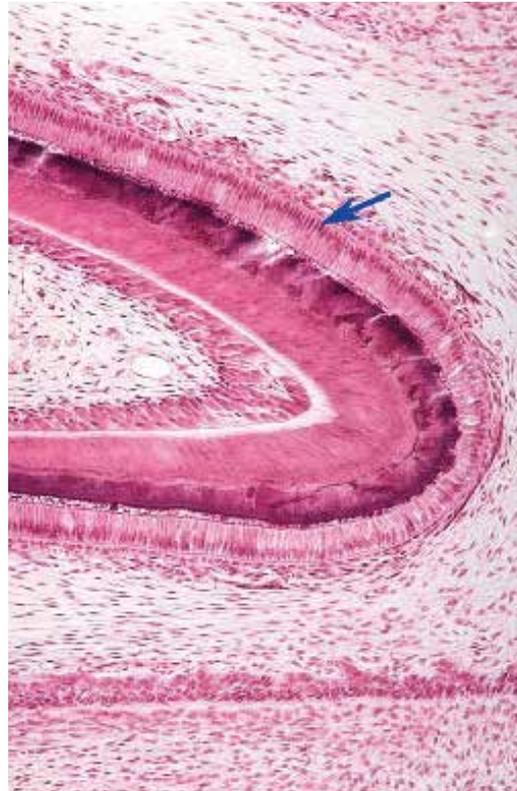

●演習問題：第14章 消化器系I

29. 図中の矢印が示す細胞の名称を答えよ。



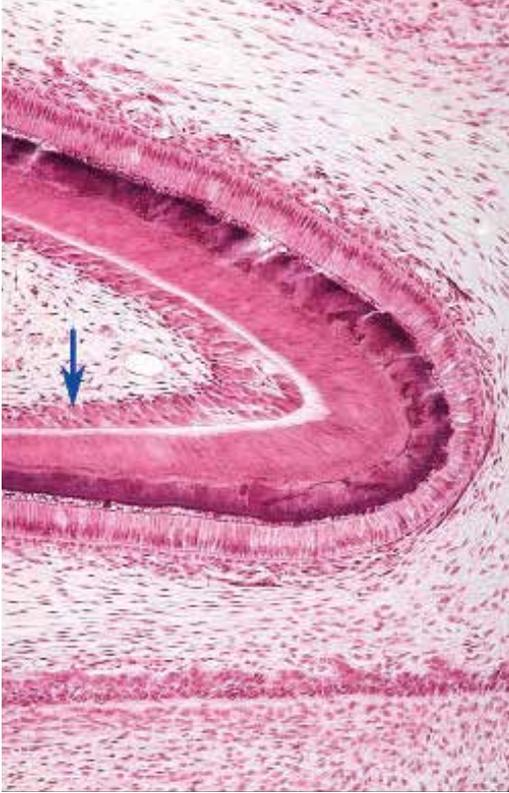

30. 図中の矢印が示す構造の名称を答えよ。



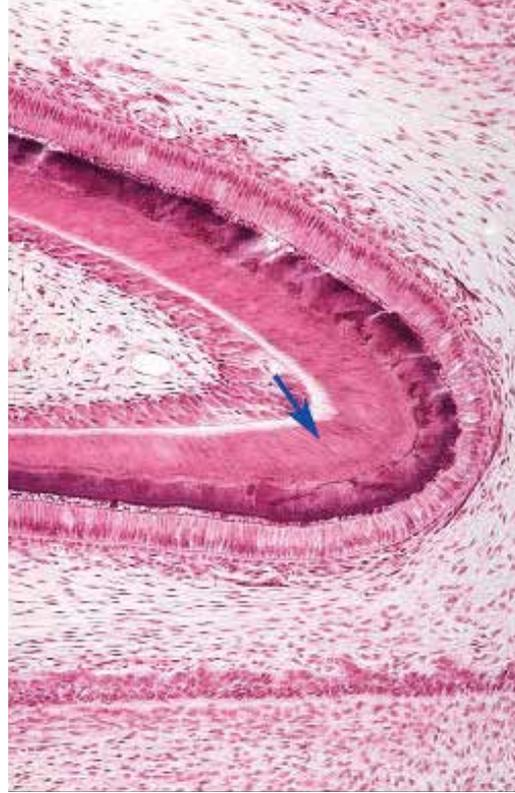

31. 図中の矢印が示す構造の名称を答えよ。

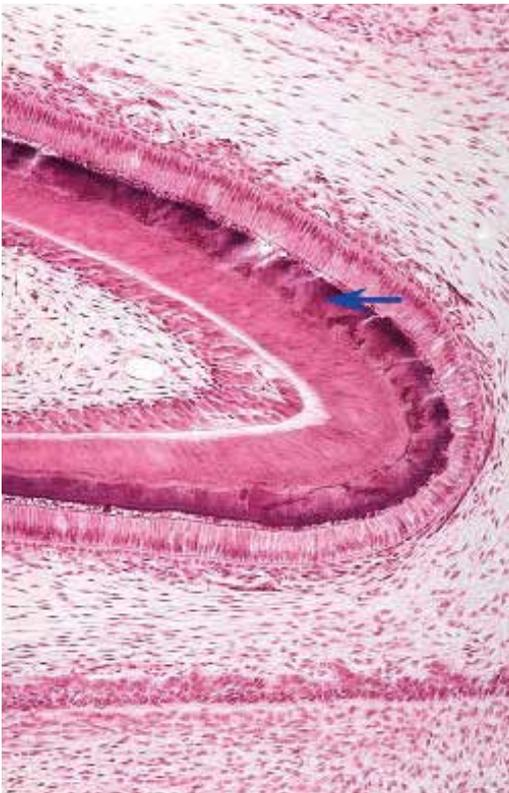

32. 図が示す歯の発生段階を答えよ。

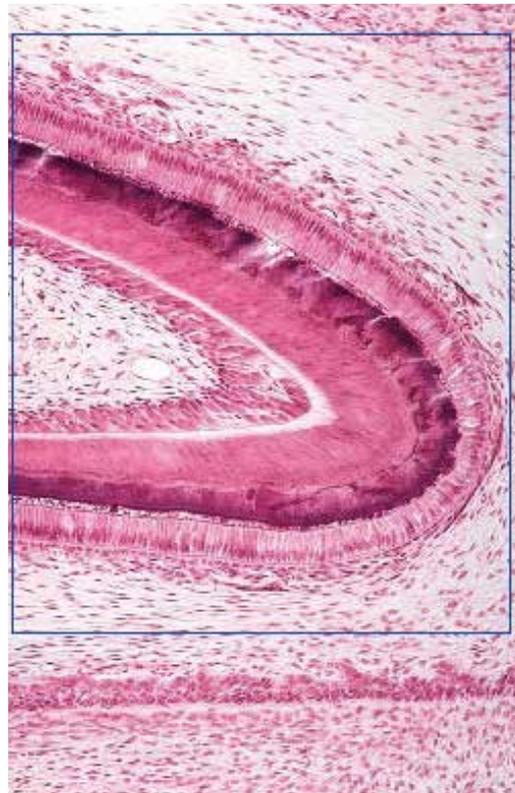

●演習問題：第14章 消化器系I

33. 図中の矢印が示す領域の名称を答えよ。



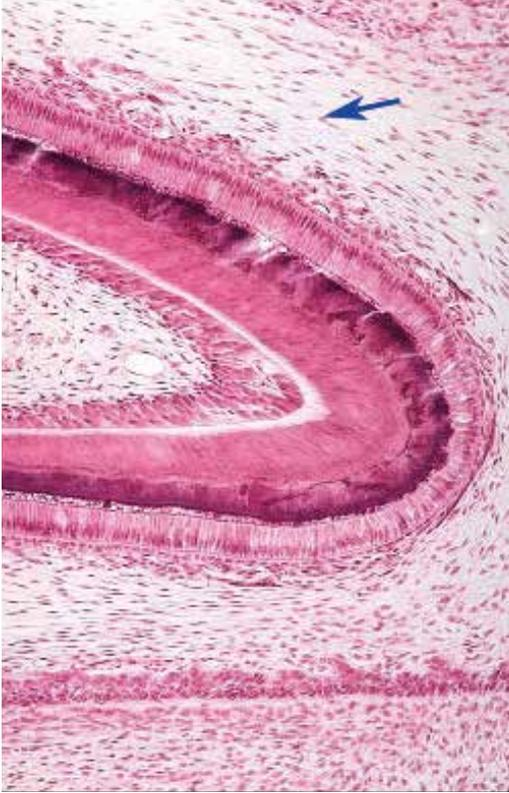

34. 図中の四角で囲まれた構造の名称を答えよ。



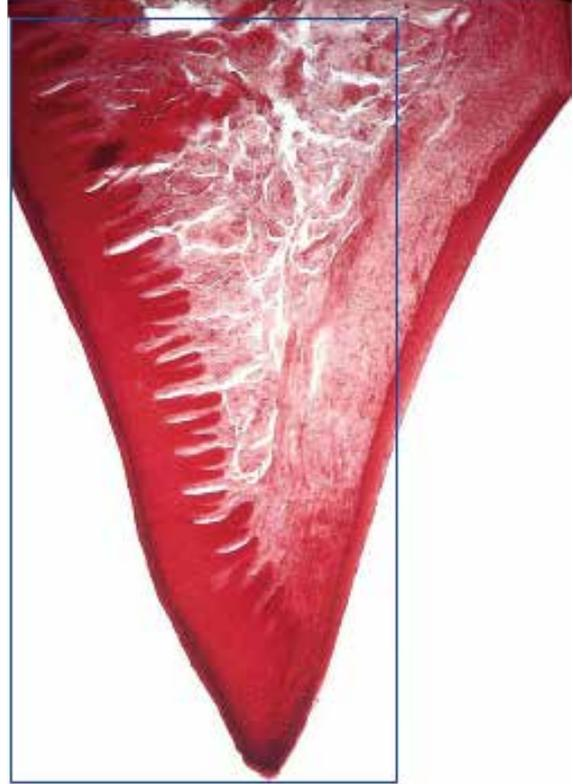

35. 図中の矢印が示す構造の名称を答えよ。

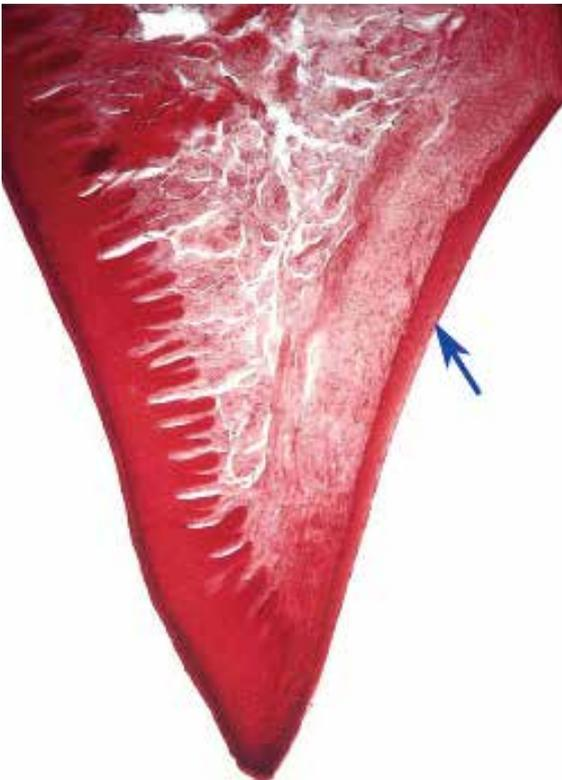

36. 図中の矢印が示す空間の名称を答えよ。

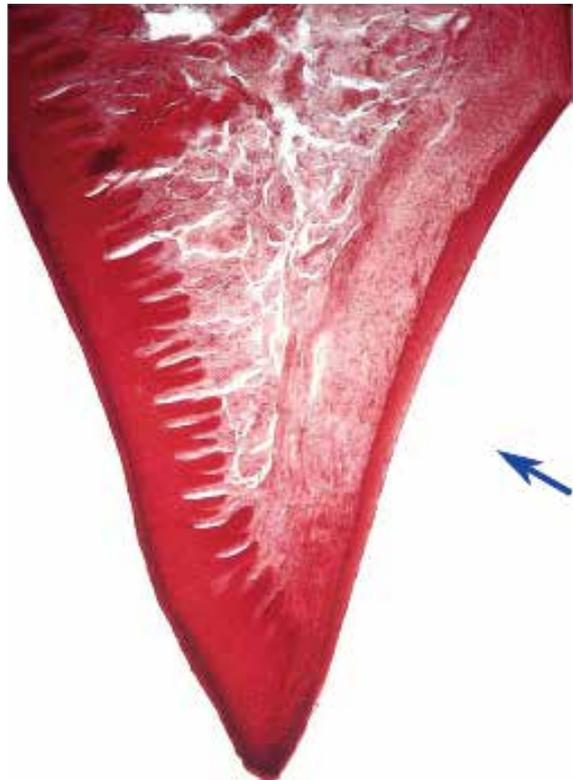

●演習問題：第14章 消化器系I

37. 図中の矢印が示す空間の名称を答えよ。



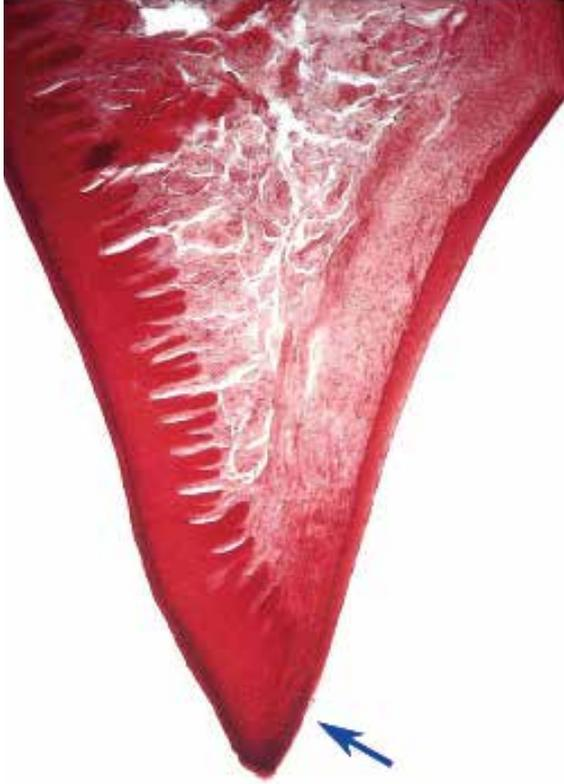

38. 図中の矢印が示す構造の名称を答えよ。



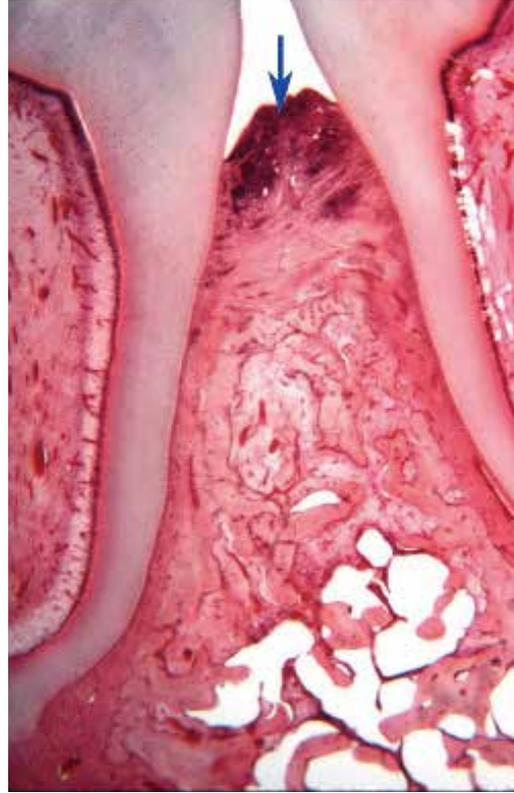

39. 図中の矢印が示す構造の名称を答えよ。

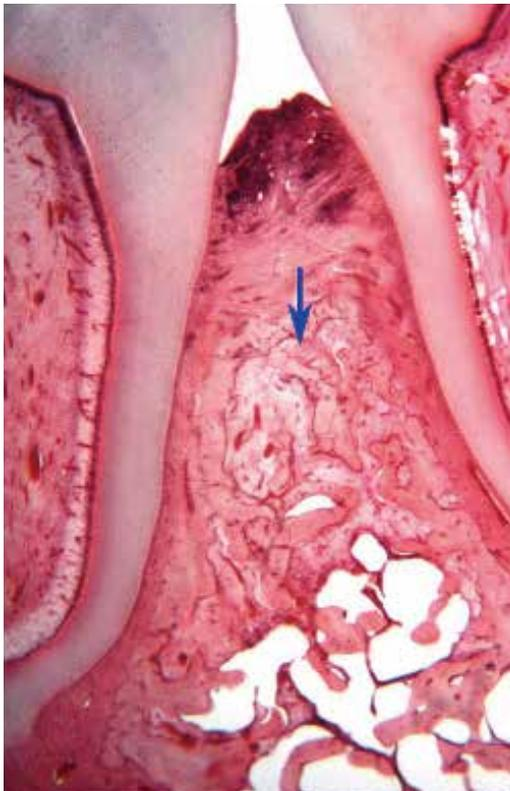

40. 図中の矢印が示す構造の名称を答えよ。

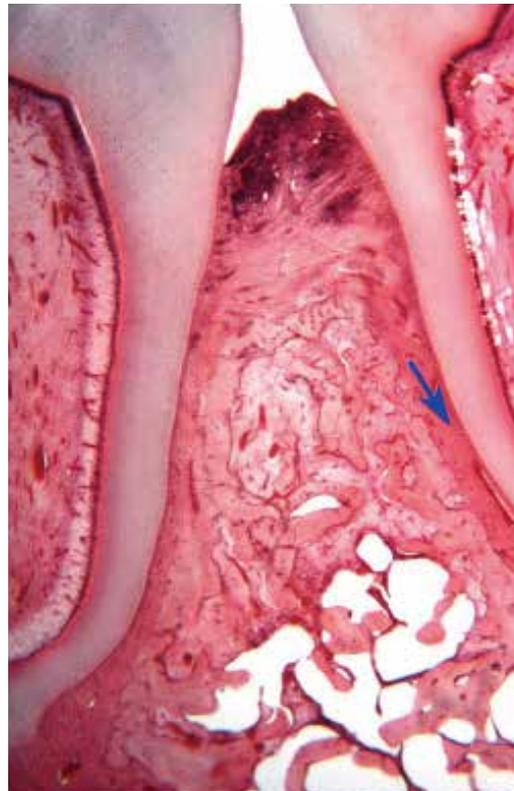

●演習問題：第14章 消化器系I

41. 図中の矢印が示す構造の名称を答えよ。



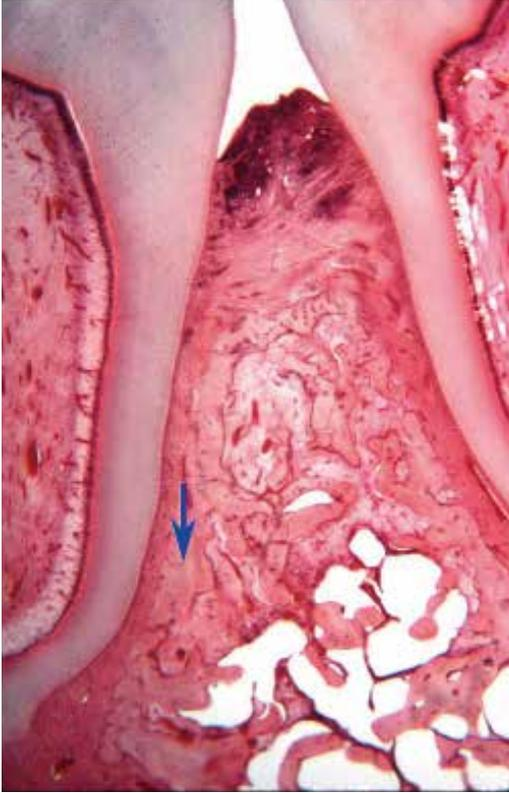

42. 図中の矢印が示す構造の名称を答えよ。



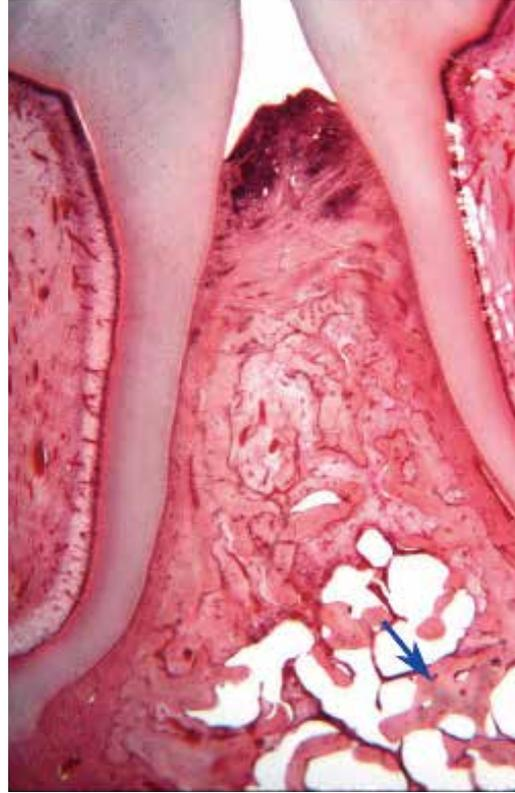

43. 図中の矢印が示す構造の名称を答えよ。



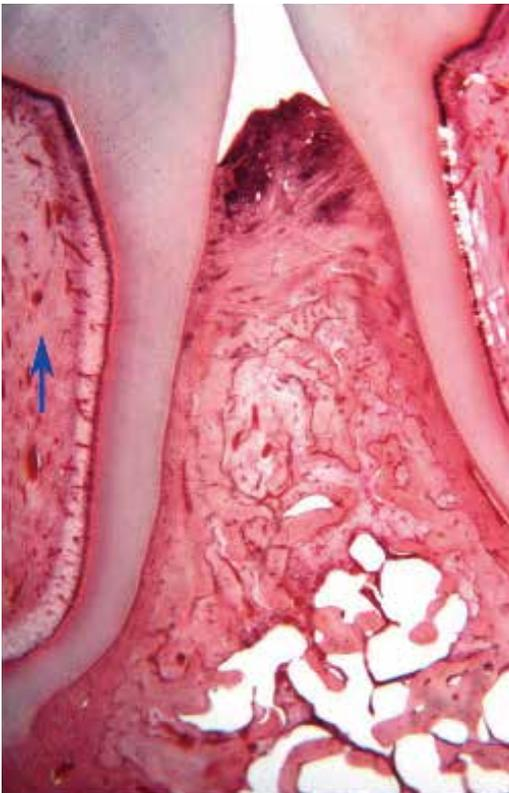

44. 図中の矢印が示す構造の名称を答えよ。

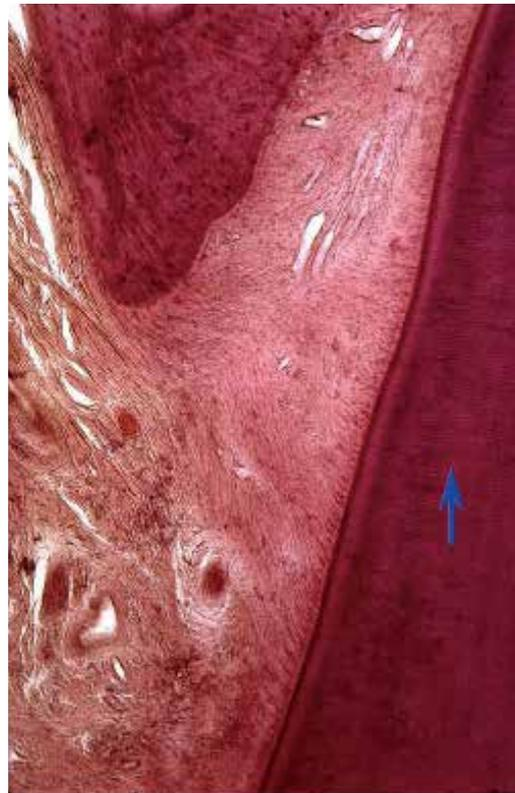

●演習問題：第14章 消化器系I

45. 図中の矢印が示す構造の名称を答えよ。



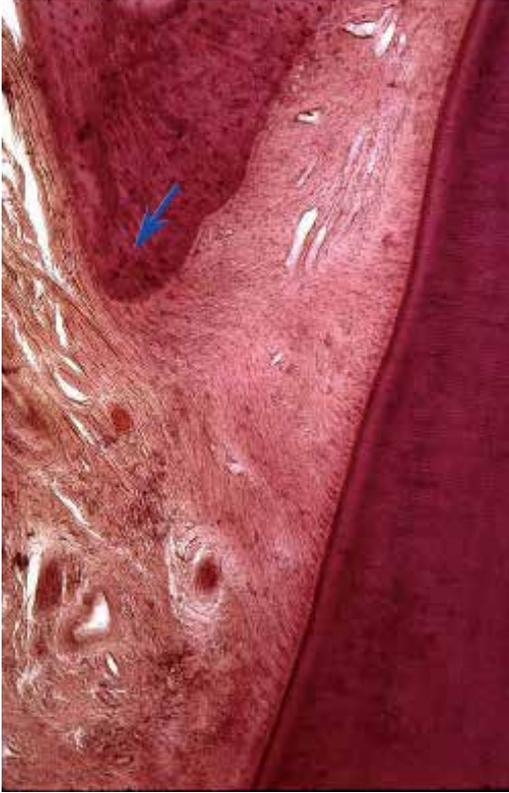

46. 図中の矢じりが示す経路を通る線維の名称を答えよ。



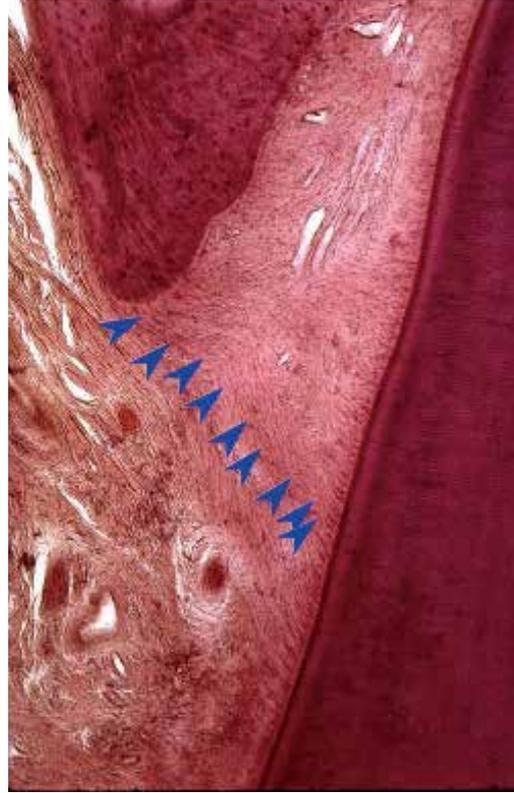

47. 図中の矢じりが示す経路を通る線維の名称を答えよ。

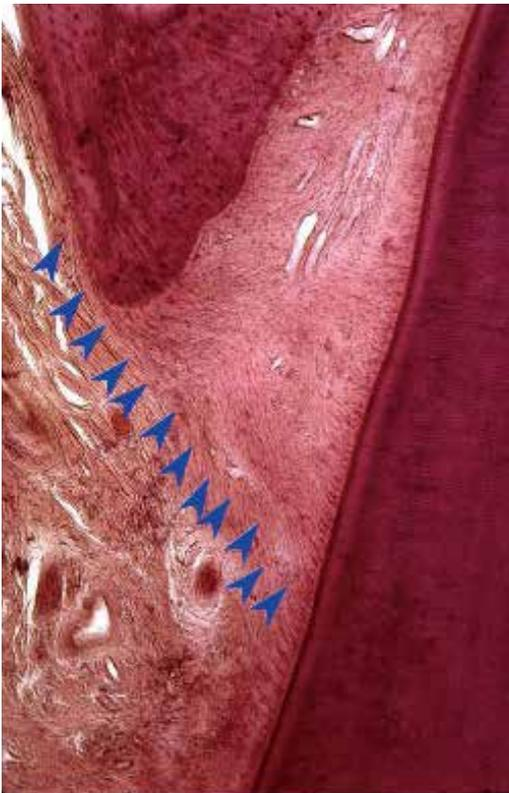

48. 図中の矢じりが示す経路を通る線維の名称を答えよ。

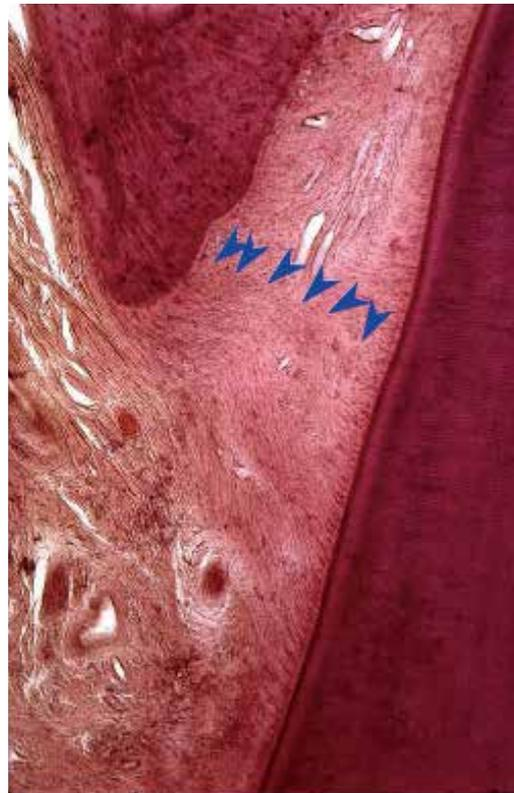

●演習問題：第14章 消化器系I

49. 図中の矢印が示す構造の名称を答えよ。



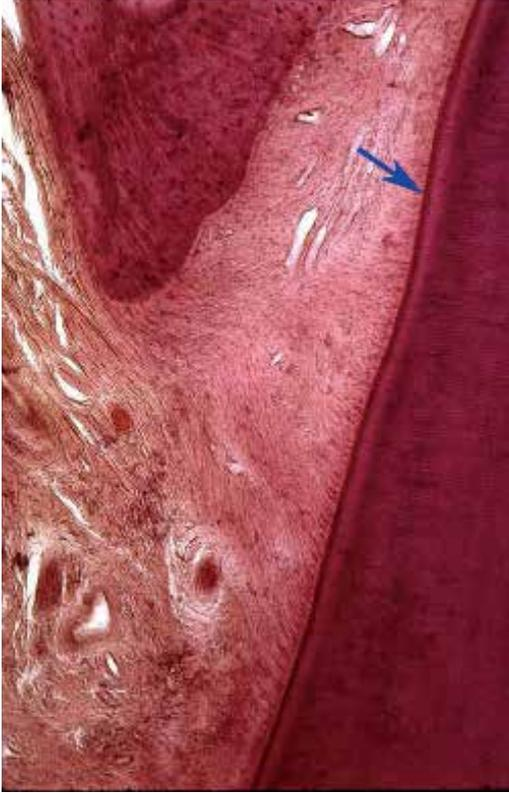

50. この光顕像で示されている臓器の名称を答えよ。



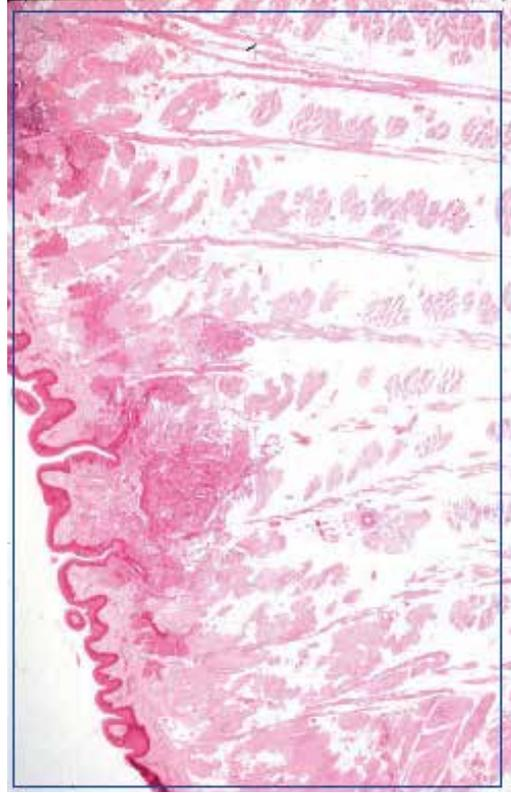

51. 図中の四角で囲まれた構造の名称を答えよ。

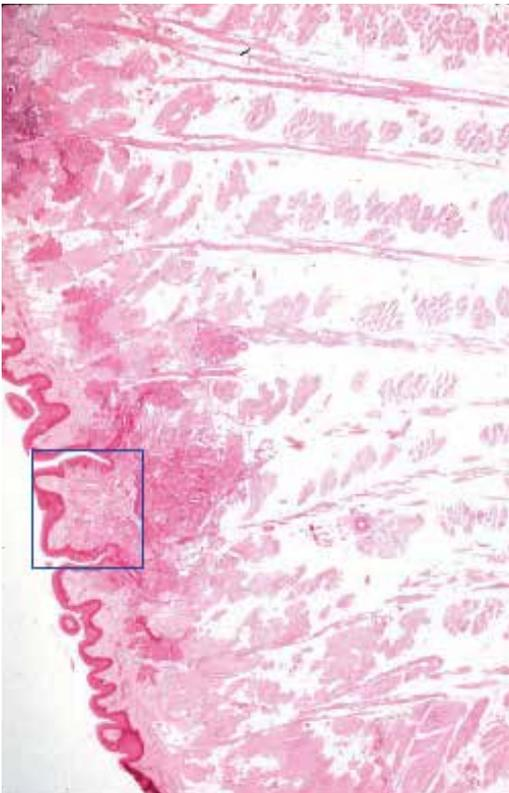

52. 図中の矢印が示す導管を使って排出している腺の名称を答えよ。

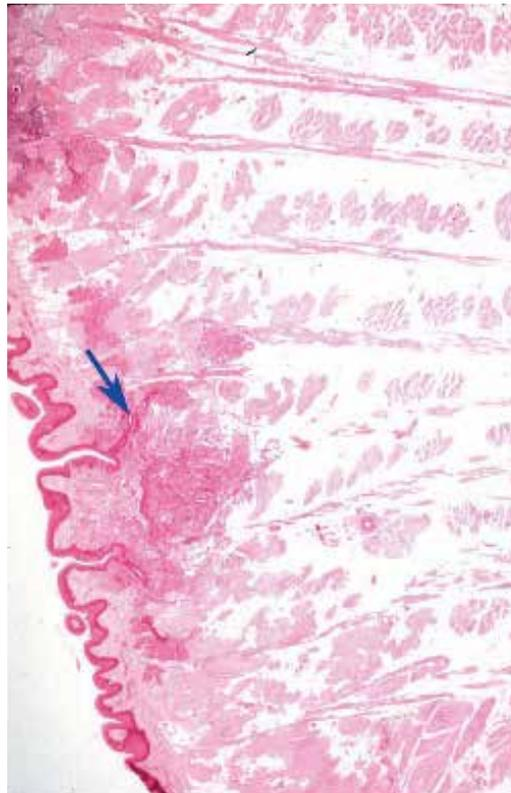

●演習問題：第14章 消化器系I

53. 図中の四角で囲まれた構造の名称を答えよ。



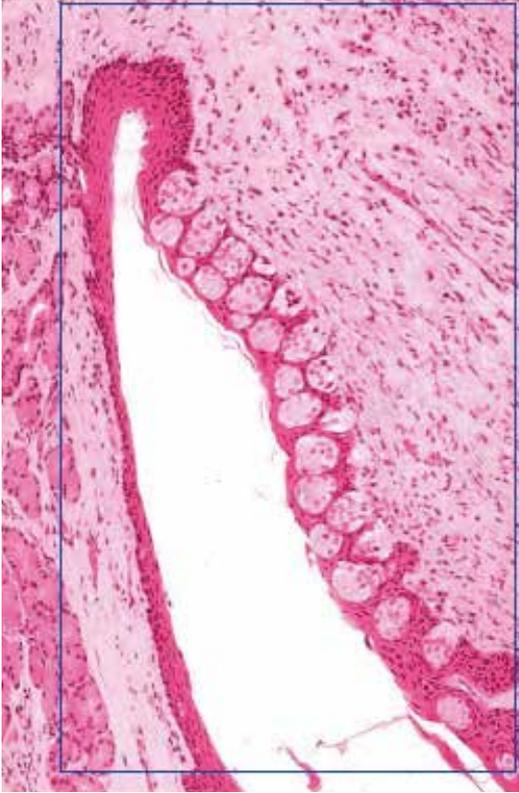

54. 図中の矢印が示す構造の名称を答えよ。



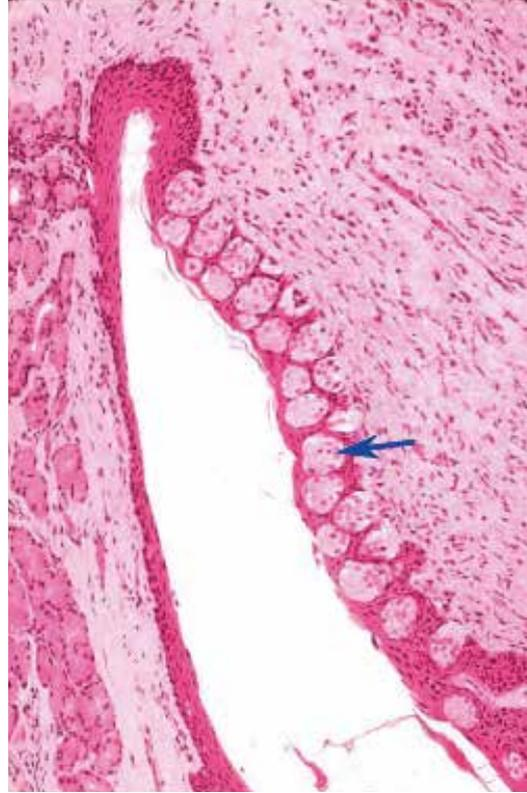

55. 図中の丸で囲まれた領域にある構造の名称を答えよ。



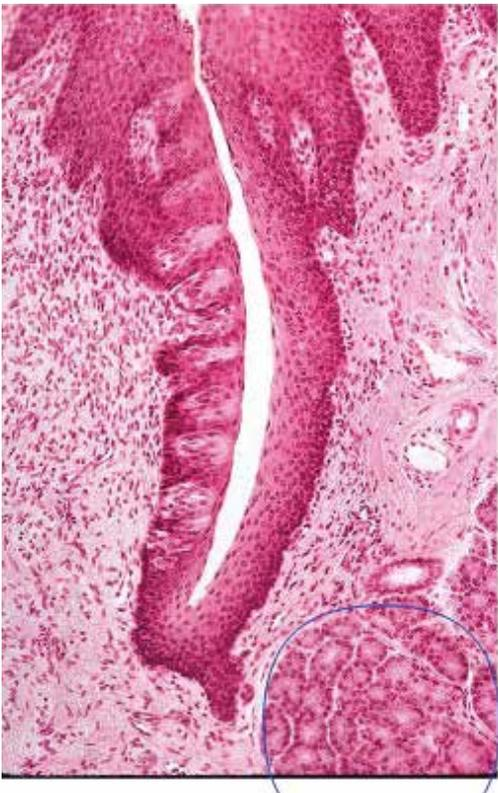

56. 図中の矢印が示す構造の名称を答えよ。



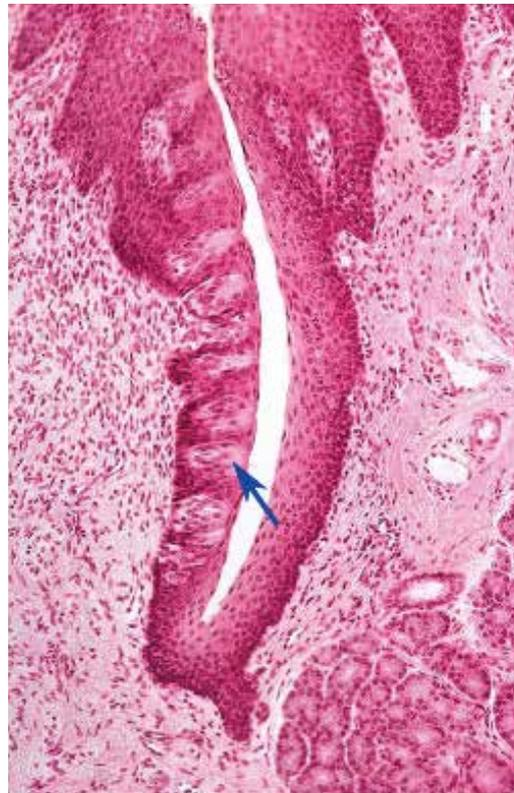

●演習問題：第14章 消化器系I

57. 図中の四角で囲まれた構造の名称を答えよ。



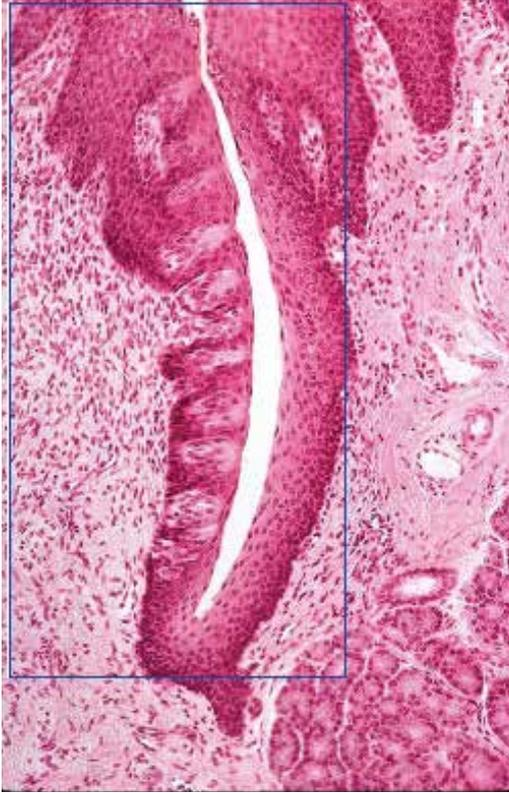

58. 図中の矢印が示す腺の、分泌物の種類を答えよ。



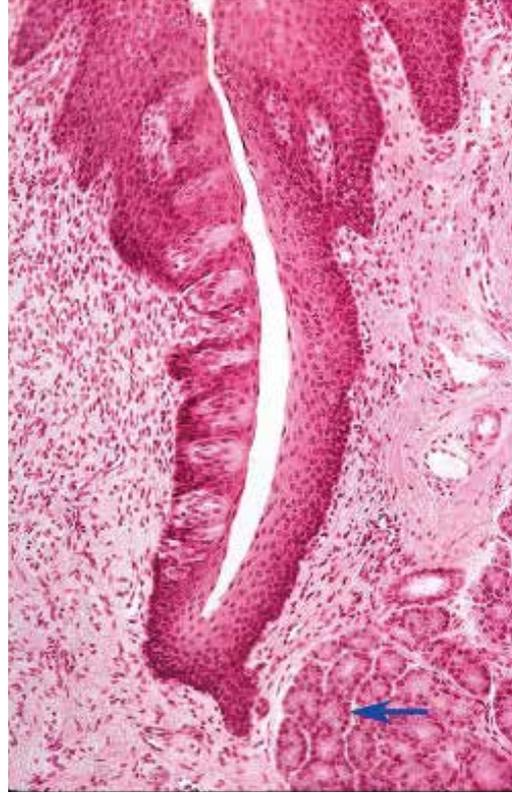

59. 図中の矢印が示すのは舌背である。正しいか誤りか？

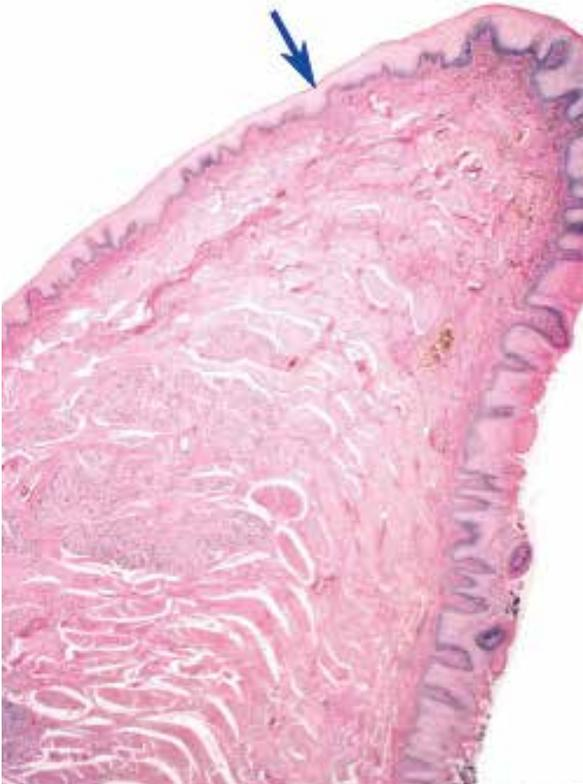

60. 図中の矢印が示すのは舌の腹側面（舌下面）である。正しいか誤りか？



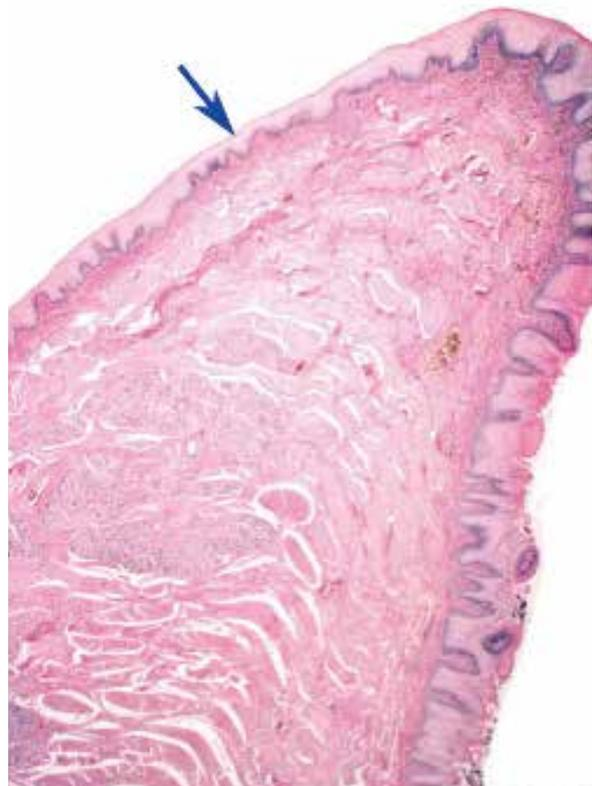

●演習問題：第14章 消化器系I

61. 図の矢印が示すのは舌背である。正しいか誤りか？



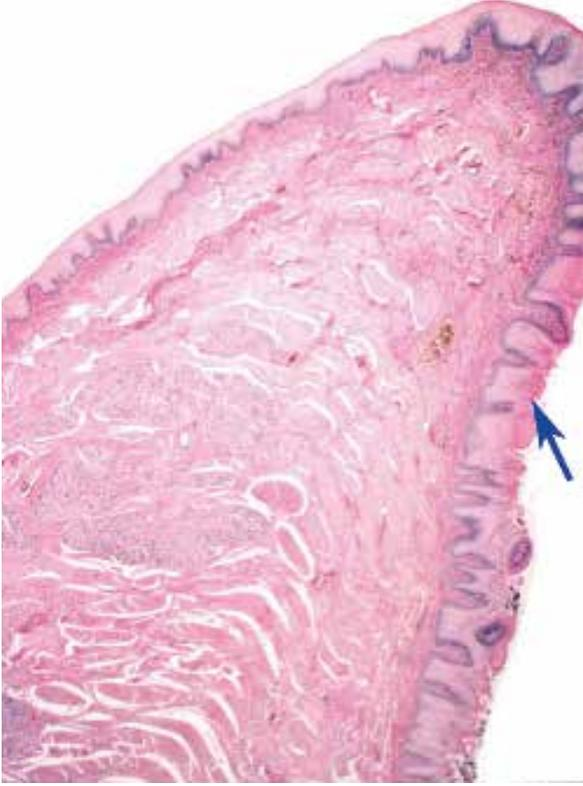

62. この光顕像は舌の後3分の1のものである。正しいか誤りか？



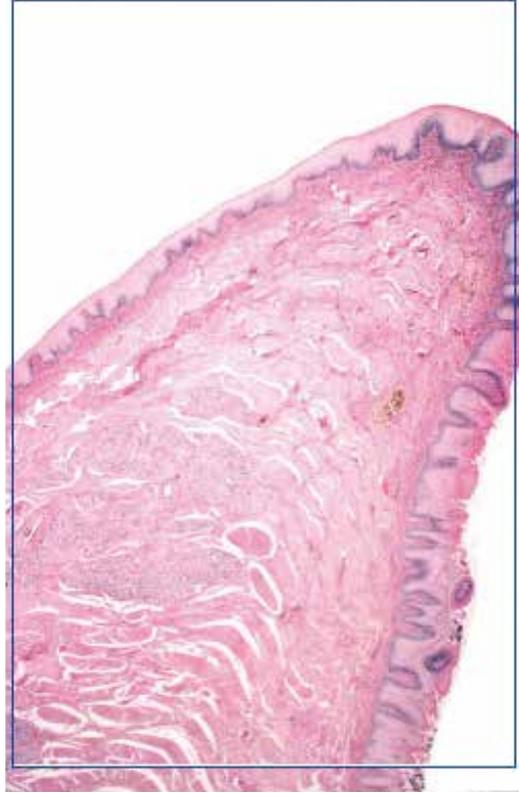

● 演習問題：第14章 消化器系 I 解答

1. 皮膚側 skin aspect
外表面 external aspect
2. 赤唇帯 (唇紅) vermilion zone
3. 脂腺 sebaceous gland
4. エナメル質 enamel
5. 象牙質 dentin
6. エナメル叢 enamel tuft
7. 象牙細管 dentinal tubule
8. 歯堤 dental lamina
9. 口腔上皮 oral epithelium
10. 神経堤 neural crest
外胚葉性間葉組織 ectomesenchyme
11. 帽状期 cap stage
12. 外エナメル上皮 outer enamel epithelium
13. 内エナメル上皮 inner enamel epithelium
14. エナメル髓 stellate reticulum
15. 歯乳頭 dental papilla
16. 歯小嚢 dental sac
17. 口腔上皮 oral epithelium
18. 鐘状期 bell stage
19. 外縁部 cervical loop
20. 外エナメル上皮 outer enamel epithelium
21. 内エナメル上皮 inner enamel epithelium
22. エナメル髓 stellate reticulum
23. 中間層 stratum intermedium
24. 基板 basal lamina
25. 歯乳頭 dental papilla
26. 歯小嚢 dental sac
27. 歯堤 dental lamina
28. エナメル芽細胞 ameloblast
29. 象牙芽細胞 odontoblast
30. 象牙質 dentin
31. エナメル質 enamel
32. 添加期 apposition stage
33. 歯小嚢 dental sac
34. 歯肉 gingiva (gum)
35. 付着上皮 junctional epithelium
36. エナメル腔 enamel space
37. 歯肉溝 gingival sulcus
38. 歯肉 gingiva (gum)
鞍部 col
39. 歯槽縁 alveolar crest
40. 歯周靭帯 periodontal ligament
41. 固有歯槽骨 alveolar bone proper
42. 海綿質 spongiosa
海綿骨 cancellous bone
43. 歯髓 pulp
歯髓の中心部 core of the pulp
44. 象牙質 dentin
45. 歯槽縁 alveolar crest
46. 歯槽縁線維 alveolar crest fiber
47. 歯牙骨膜線維 dentoperiosteal fiber
48. 水平線維 horizontal fiber
49. セメント質 cementum
50. 舌 tongue
舌背 dorsum of tongue
51. 有郭乳頭 circumvallate papilla
52. エブネル腺 gland of von Ebner
53. 有郭乳頭 circumvallate papilla
54. 味蕾 taste bud
55. エブネル腺 gland of von Ebner
56. 味蕾 taste bud
57. 有郭乳頭 circumvallate papilla
58. 漿液 serous
59. 誤
60. 正
61. 正
62. 誤