

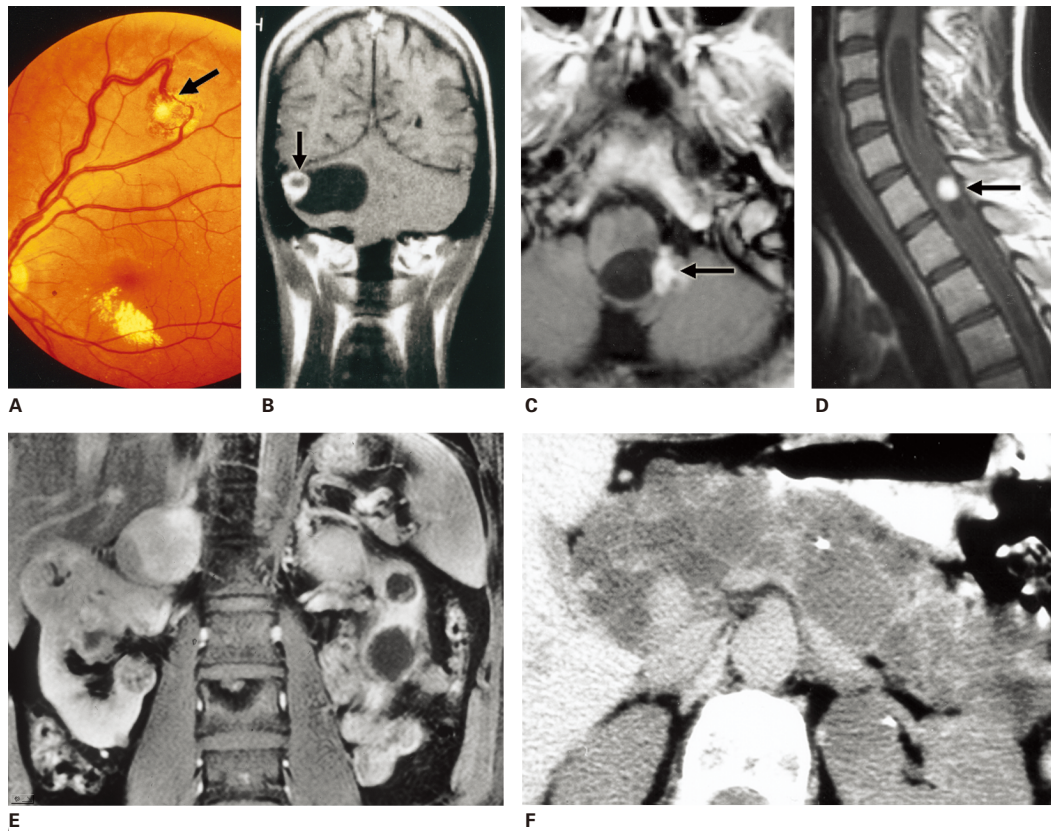


図 407-4 von Hippel-Lindau 病 A. 網膜血管腫。B~D. はすべて MRI 像。B, C. 脳幹部の小脳血管芽腫, D. 脊髄。E. 両側褐色細胞腫および両側腎明細胞癌。F. 多発腎嚢胞。[A, D. HPH Neumann et al: Adv Nephrol Necker Hosp 27:361,

1997 より。© Elsevier, B. SH Morgan, J-P Grunfeld (eds): Inherited Disorders of the Kidney. Oxford, UK, Oxford University Press, 1998 より, F. HPH Neumann et al: Contrib Nephrol 136:193, 2001 より。© S. Karger AG, Basel]

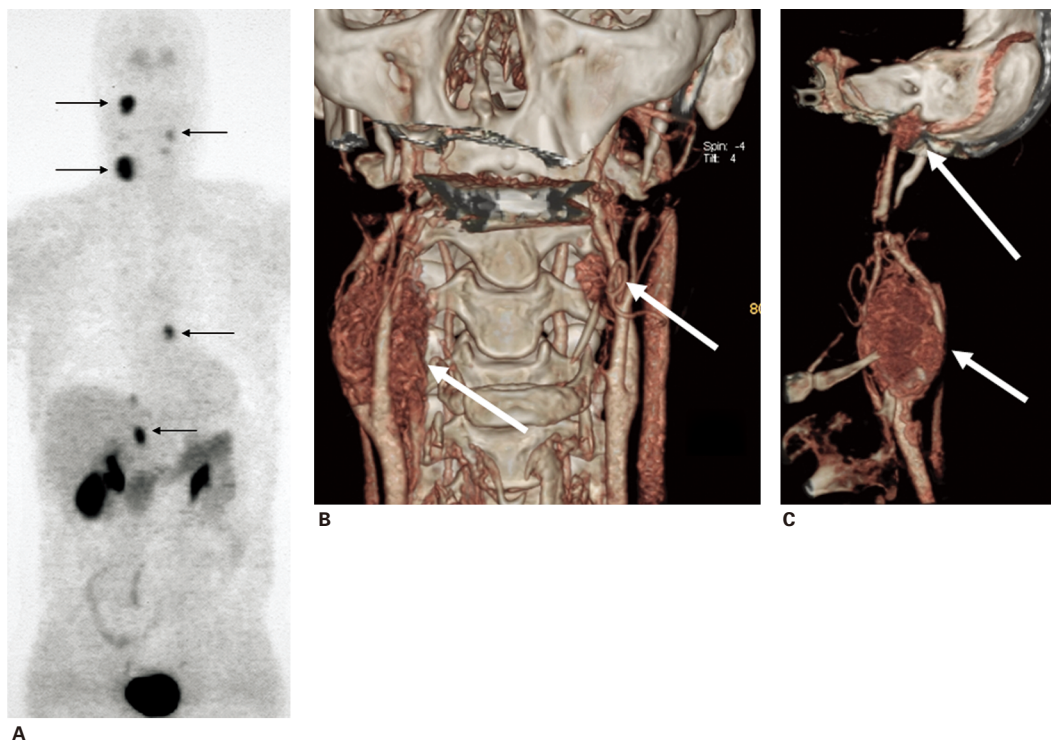

図 407-5 傍神経節腫症候群 SDHD W5X 変異を有する傍神経節腫症候群 1 型患者の左頸動脈小体腫瘍の不完全切除例。A. ^{18}F -DOPA-PET で示される、右頸静脈小体、右頸動脈小体、左頸動脈小体、左冠動脈小体、右副腎の腫瘍による取り込み。腎臓、肝臓、胆嚢、腎盂、膀胱にはトレーサーの生理的集積

がみられることに注意。B, C. 三次元再構築血管造影 CT。矢印は傍神経節腫瘍を示す。(S Hoegerle et al: Eur J Nucl Med Mol Imaging 30:689, 2003 より許可を得て掲載)